GALERÍA FOTOGRÁFICA

LEISHMANIASIS TEGUMENTARIA EN EL PERÚ

Dr. Zuño Burstein. UNMSM, Lima Perú



Huaco Mochica mostrando lesiones típicas.



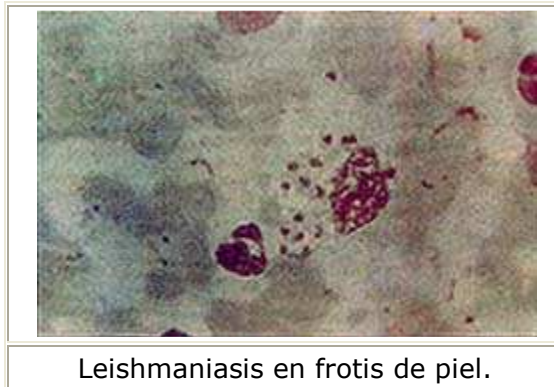

Leishmaniasis en frotis de piel.

1. LEISHMANIASIS ANDINA

1.1 Cutánea Reciente (UTA)



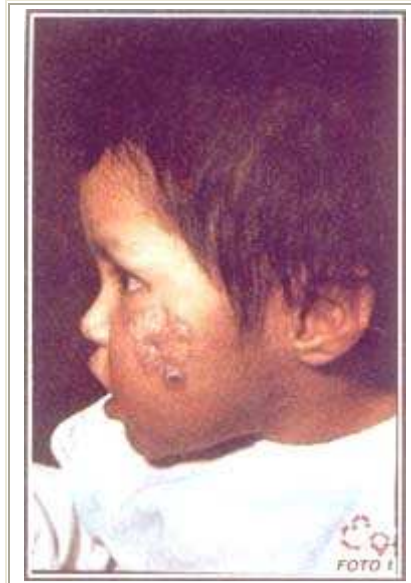

Foto 1: Lesión úlcero costrosa geniana.



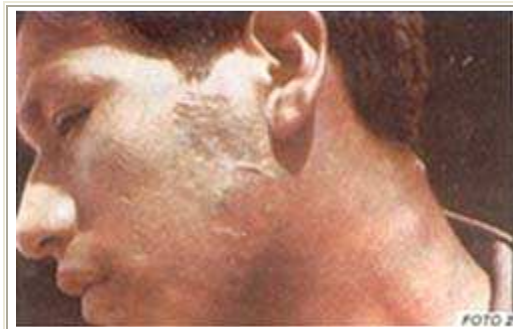

Foto 2: Secuencia cicatricial.

1.2 Cutánea Mucosa Tardía

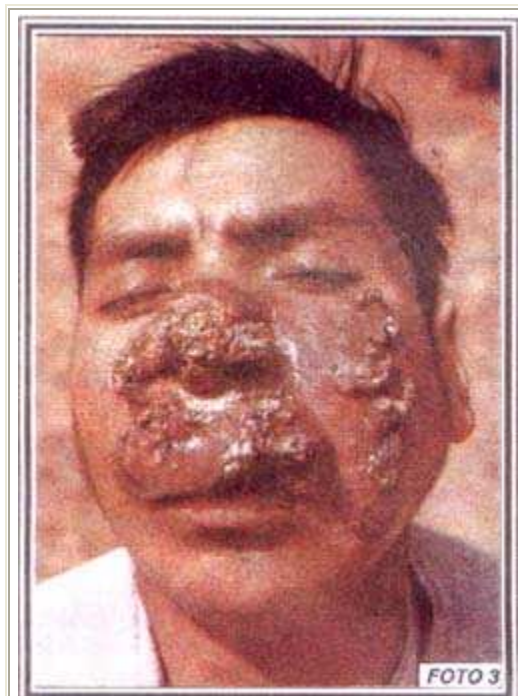

Foto 3: Compromiso mucoso por extensión.

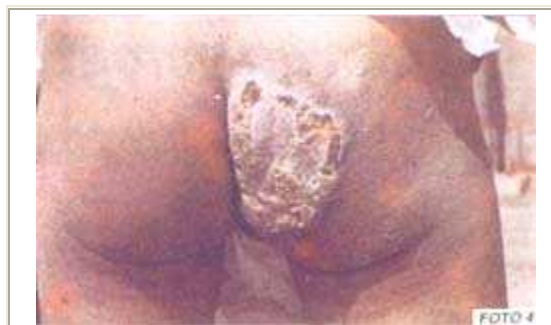

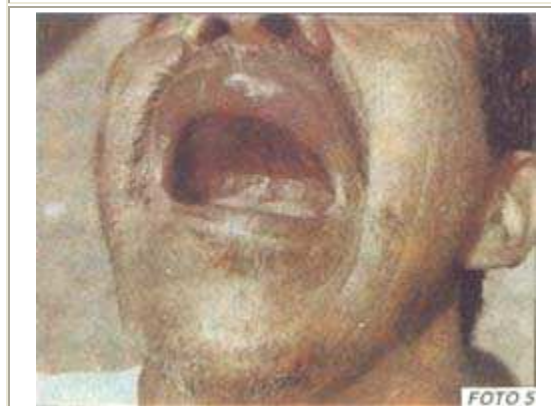

Foto 4-5: Compromiso mucoso por metástasis de lesión glútea.

1.3 Cutánea Tardía



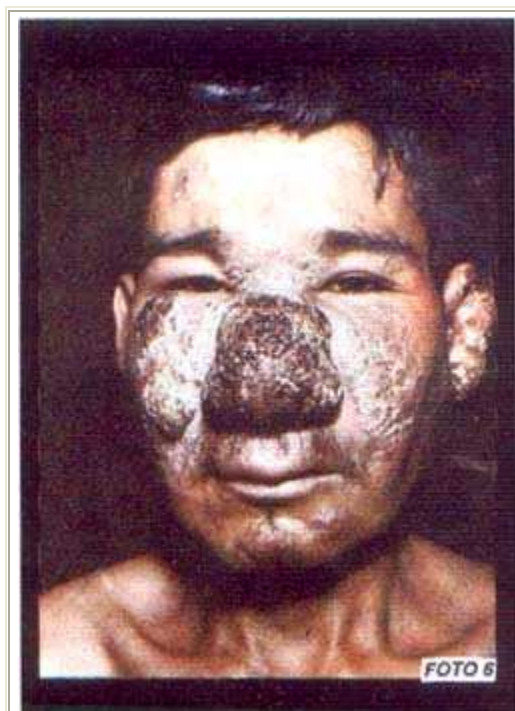

Foto 6: Leishmaniasis andina cutánea extensiva facial.