

LOXOCELISMO CUTÁNEO - VISCERAL EN EL HOSPITAL NACIONAL DOS DE MAYO Cutaneous-visceral loxoscelism, Hospital Dos de Mayo

Alicia Barquinero¹, Rubén Dario², Yuri García³, Marcos Ñavincopa⁴, Victoria Morante⁵

El loxocelismo cutáneo – visceral se considera una emergencia dermatológica debido al compromiso sistémico que acarrea dentro del cual se encuentran la insuficiencia renal y hemólisis. En virtud a esto y al corto periodo que se tiene para tomar medidas terapéuticas efectivas es deber del dermatólogo e infectólogo actuar de manera coordinada e inmediata.

Se presenta el caso de una paciente de 30 años con 26 semanas de gestación, que acude a las 6 horas de haber

sufrido la mordedura de una araña casera en miembro superior derecho, señalando dolor intenso. Al examen físico de inicio: Ligeros signos de flogosis y 2 soluciones de continuidad puntiformes. De manera inmediata se aplica suero antiloxoscélico y antihistamínicos; a pesar de lo cual cursa con ictericia, hemólisis, hematuria, hemoglobinuria y necrosis cutánea; sin embargo se logra la remisión clínica, culminando con éxito su gestación.



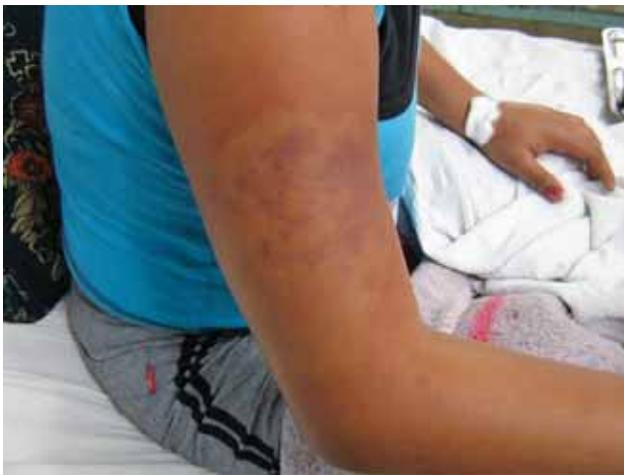

TE: 11hrs tras mordedura de araña



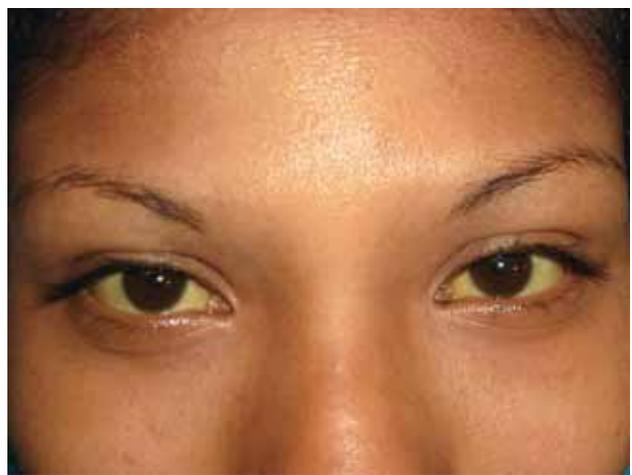

Segundo día: Ictericia conjuntival



Segundo día: Hemoglobinuria y Hematuria



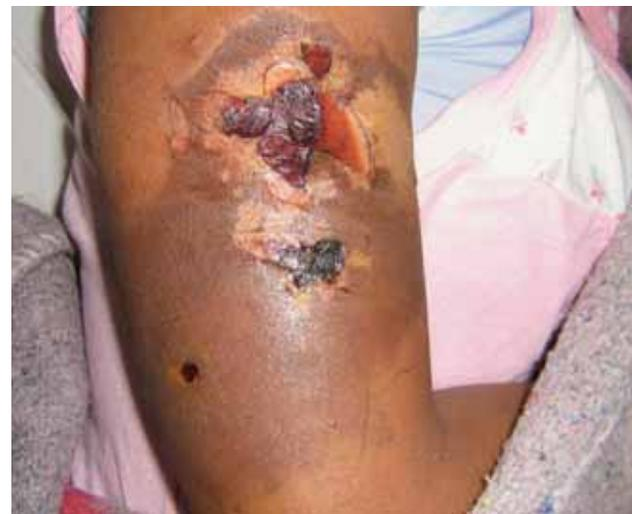

Octavo día: Aparición de escara.



Evolución de la orina.



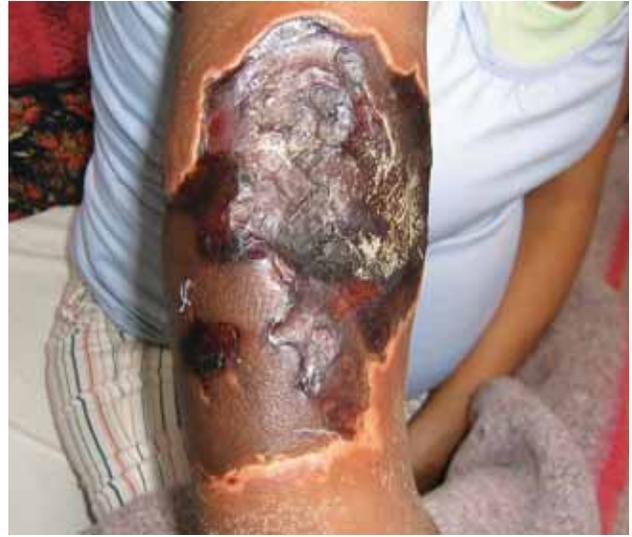

14vo. día: Lesión cutánea.



Loxosceles (araña casera, araña violín, reclusa parda).

Loxosceles, género de arañas generalmente solitarias, que habita dentro o en la periferia de la vivienda. Se ubican en rincones de las habitaciones, detrás de los armarios, debajo de muebles, etc. También en lugares donde predomina la oscuridad, la cual facilita que ellas puedan aparecer en las ropas o junto a la cama de la persona. Entre sus características podemos observar que miden entre 0.7 y 1.5 cm de cuerpo y 2 a 4 cm considerando las patas, usualmente es de color castaño oscuro o marrón, el abdomen presenta aspecto agamuzado y una de sus características más notorias es el dibujo en forma de violín que se observa en el cefalotorax.

(Texto tomado de "Diagnóstico y tratamiento de los accidentes por animales ponzoñosos", INS, 2004).

¹ Médico Residente de Dermatología del Hospital Nacional Dos de Mayo

² Médico Residente de Enfermedades Infecciosas y Tropicales del Hospital Nacional Dos de Mayo

³ Médico Asistente del Servicio de Enfermedades Infecciosas y Tropicales del Hospital Nacional Dos de Mayo.

⁴ Médico Jefe del Servicio de Enfermedades Infecciosas y Tropicales del Hospital Nacional Dos de Mayo.

⁵ Médico Jefe del Servicio de Dermatología del Hospital Nacional Dos de Mayo.

Correo electrónico: alibarqui@hotmail.com